

**СПб ГБУЗ «Городской гериатрический центр»
СУРДОЛОГИЧЕСКОЕ ОТДЕЛЕНИЕ**

198103, г. Санкт-Петербург, Рижский пр., 21, лит. Е, тел. 490-04-92

ФИО: Матусов Илья Александрович, 19.09.1939 г.р. (85 лет)

ПЕРВИЧНЫЙ ОСМОТР БОЛЬНОГО

Дата: 13.05.2025.

Больного принял(а) врач Клишова Е.А., Сурдология-отоларингология

Жалобы снижение слуха, с двух сторон, хуже слева, снижение разборчивости речи.

Аллергологический анамнез лекарственной и пищевой непереносимости не зарегистрировано

Анамнез morbi более 20ти лет постепенно.

Анамнез жизни Хр. заб-ния: ГБ, ЯБЖ (хир. лечение от 1984).

Пользуется слуховым аппаратом на левое ухо, покупал примерно в 2005 году, носил лет 5.

Общее состояние Удовлетворительное

Кожные покровы обычные, чистые

Лицо симметричное

Ушные раковины безболезненная при пальпации, пальпаторно без особенностей

Слуховые проходы свободные

Барабанные перепонки обычного цвета, серая, опознавательные знаки, четкие, световой конус, сохранён

Разговорная речь 2,5/0,5

Шепотная речь 0,3/0

Субъективный шум -

Импедансометрия тип А, ак. рефл. + на низких частотах с обеих сторон. ОАЭ не прошёл с обеих сторон

Камертональное исследование С 128 опыт Вебера, вправо, опыт Ринне положительный, опыт Федеричи положительный

Речь не изменена

Диагноз Двусторонняя хроническая сенсоневральная тугоухость, справа 2 степени, слева 3 степени.

Дата установления диагноза 13.05.2025

Рекомендации

слухопротезирование цифровыми слуховыми аппаратами средней мощности.

Заключение наблюдение сурдолога и контроль аудиометрии ежегодно.

Идентификатор документа 363777-280446

Врач-сурдолог-
отоларинголог:



/Клишова Е.А., Сурдология-
отоларингология/

СПб ГБУЗ "Городской гериатрический центр"
СУРДОЛОГИЧЕСКОЕ ОТДЕЛЕНИЕ



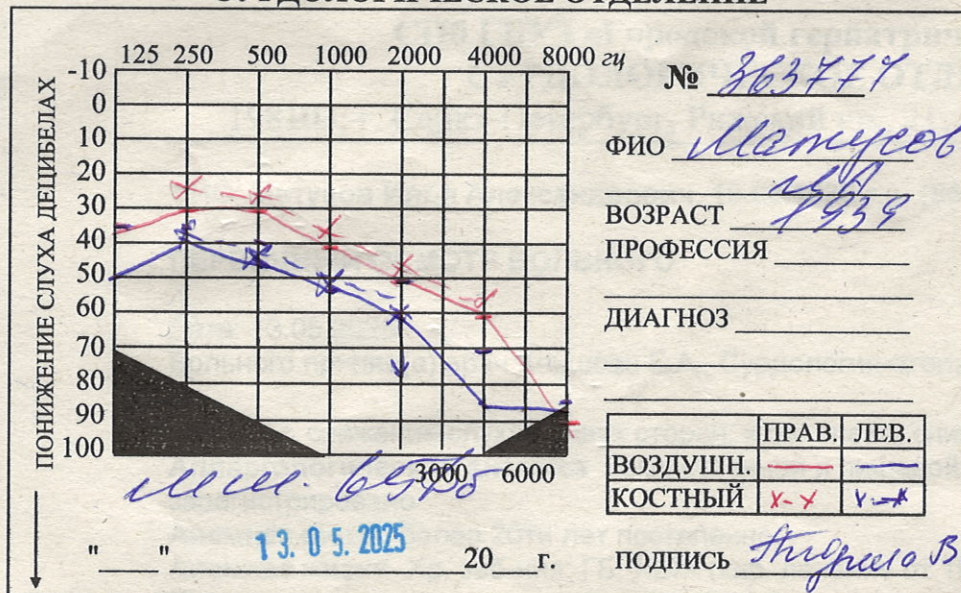

й центр»

НИЕ

З, тел. 490-04-92

ология

е разборчивости речи.
еносимости не

мерно в 2005 году, носил

Общее состояние удовлетворительное

Кожные покровы обычные, чистые

Лицо симметричное

Ушные раковины безболезненная при пальпации, пальпаторно без особенностей

Слуховые проходы свободные

Барабанные перепонки обычного цвета, серая, опознавательные знаки, четкие, световой конус, сохранён

Разговорная речь 2,5/0,5

Шепотная речь 0,3/0

Субъективный шум -

Импедансометрия тип А, ак. рефл. + на низких частотах с обеих сторон. ОАЭ не прошёл с обеих сторон

Камертональное исследование С 128 опыт Вебера, вправо, опыт Ринне положительный, опыт Федеричи положительный

Речь не изменена

Диагноз Двусторонняя хроническая сенсоневральная тугоухость, справа 2 степени, слева 3 степени.

Дата установления диагноза 13.05.2025

Рекомендации

слухопротезирование цифровыми слуховыми аппаратами средней мощности.

Заключение наблюдение сурдолога и контроль аудиометрии ежегодно.

Идентификатор документа 363777-280446

Врач-сурдолог-
оториноларинголог:



/Клишова Е.А., Сурдология-
отоларингология/